

Mme P., 74 ans, a une maladie de Horton.
On commence une corticothérapie à raison
de 60 mg/jour de prednisone.
On s'expose de ce fait à des complications
osseuses.

1. Comment évaluer son risque osseux
à ce stade ?
2. Prescrivez un traitement préventif de
l'ostéoporose cortisonique.

3. Une ostéodensitométrie a été réalisée, avant de commencer le traitement:

T-score lombaire = -1,2

T-score hanche totale = -1,8

Un traitement préventif est-il vraiment nécessaire; lequel ?

4. Malgré vos bons soins, un an après, la patiente souffre du dos, ce qui conduit à réaliser ce cliché. Interprétez-le.



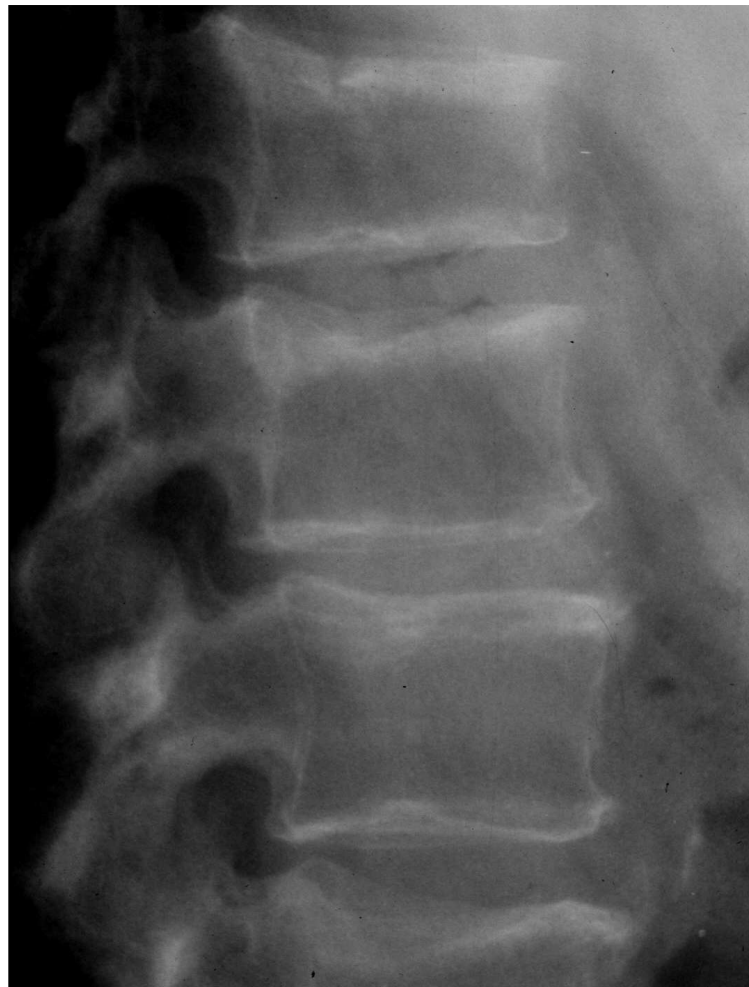

5. Quelles conséquences thérapeutiques doit-on en tirer, sachant que la patiente prend encore 10 mg/jour de prednisone ?

Une nouvelle ostéodensitométrie montre:

T-score lombaire = -2

T-score hanche totale = -2,2

Rédiger une ordonnance de traitement à visée osseuse.